

## 異位性皮炎治癒病例

陳X恩，15歲，桃園市人，自小即患有異位性皮膚炎，雖經西醫治療，總是不癒。2016年5月28日由其母帶來應診，經觀察確診為異位性皮膚炎，如圖示，好發部位為頸部，肘彎及膝窩處，其症為不定時搔癢，常起粗皮，脈象弦數，帶有先天性肌痿病變，人瘦吃不胖，口水多。外觀屬先天發育不良型，中醫歸屬五遲，另外，觀其手掌主紋不明顯。

綜合研判，處方：溫清飲7 消風散6，七日份，外擦和穗膏一小盒。複診6月8日及三診7月1日藥皆相同，7月23日內服藥亦同，只有外用藥膏改成萬能膏。觀察每診服藥皮疹皆有進步，至7月29日因發燒來診，觀察皮膚已完全恢復正常，至9月17日止異位性皮膚病癢並未再發作。以下為病發時照片。



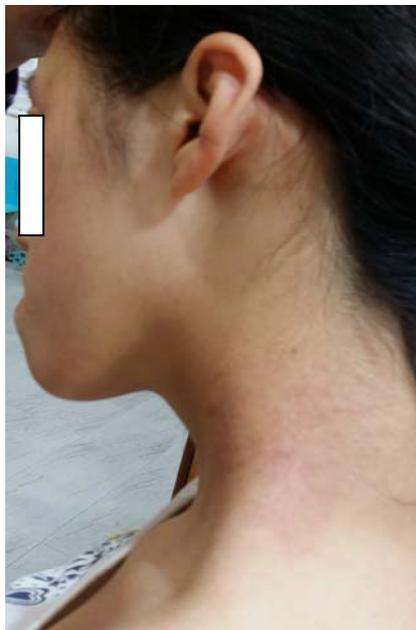

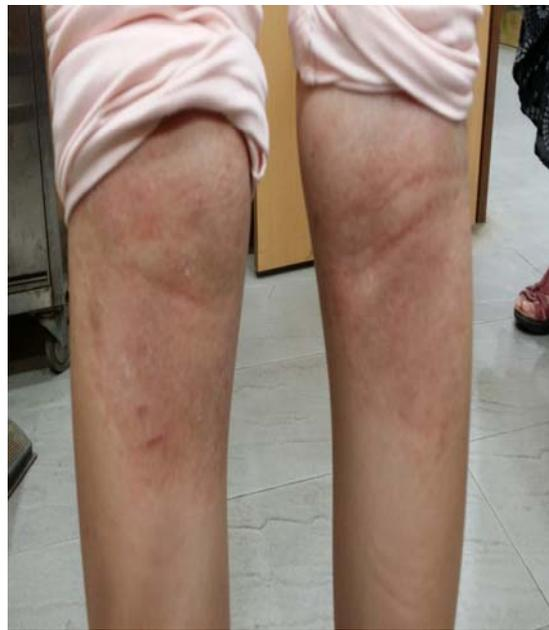

癒後皮膚如下圖，可自行比較



